OCHIUL - STRUCTURA INTERNĂ

ANEXELE GLOBULUI OCULAR



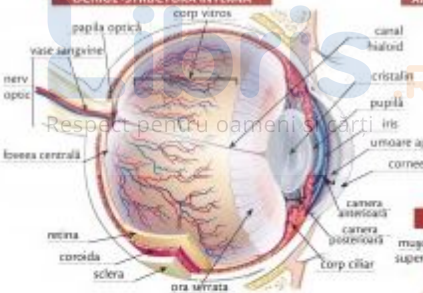

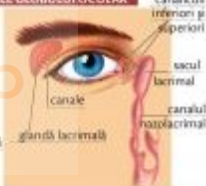

URECHEA - STRUCTURA INTERNĂ

ASPECTUL EXTERIOR AL OCHIULUI



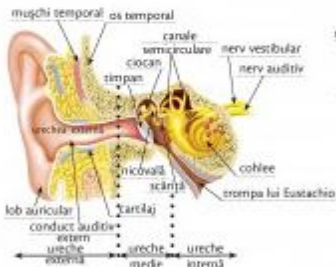

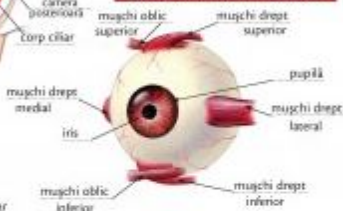

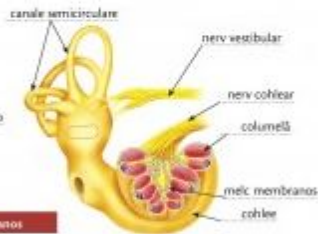

Labirintul membranos



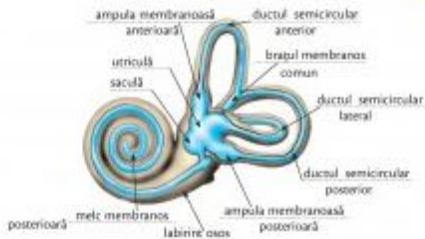

CRANIUL - VEDERE ANTERIOARĂ



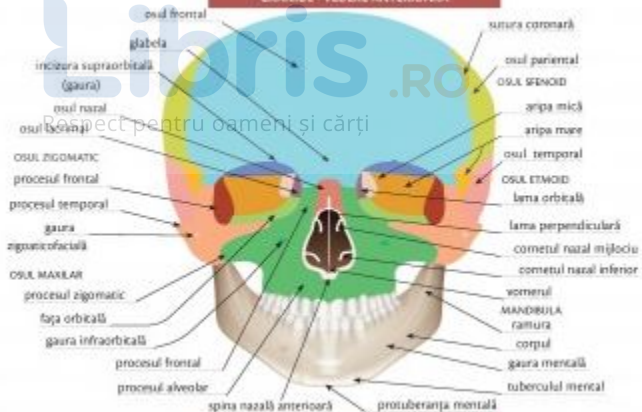

CRANIUL - VEDERE LATERALĂ



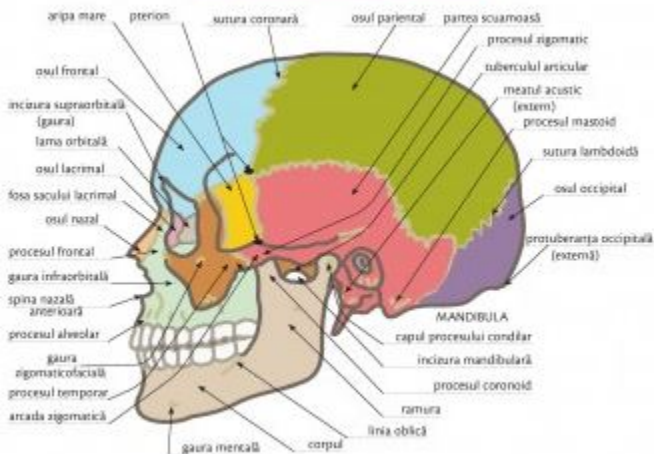

SISTEMUL MUSCULAR



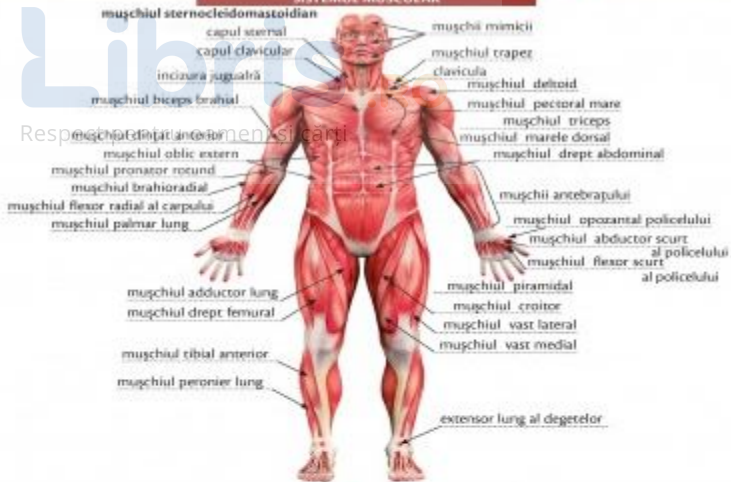

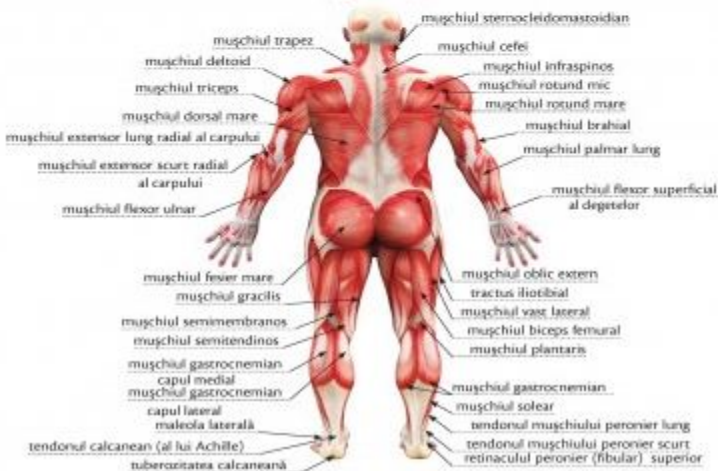

ABDOMENUL



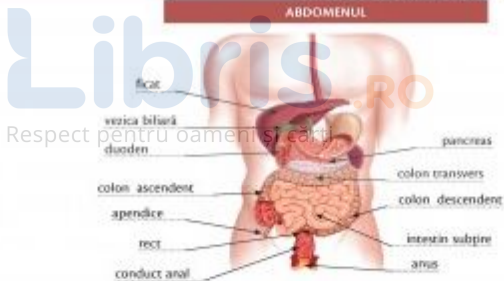

MUCOASA STOMACULUI



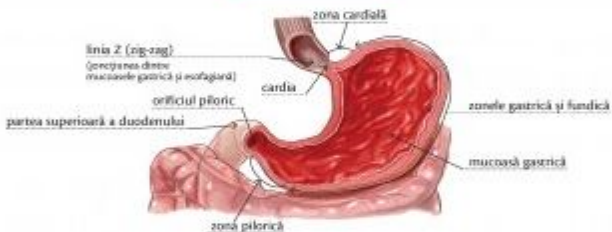

DUODEN



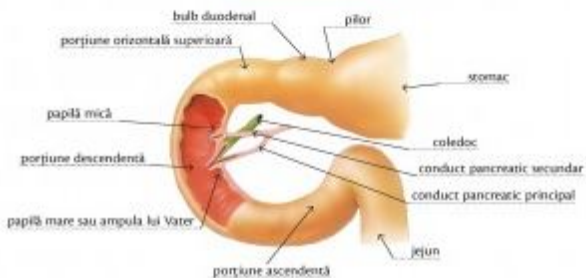

ORGANELE GENITALE LA FEMEIE

ligamentul suspensor
al ovarului

mezosalpinx

epiovarian

fundul uterului

ligamentul ovarian

istmul

ampula

tuba uterină
(a lui Fallopius)

infundibulul

fimbria

ovarul

vasele uterine

ovarul

corpul uterului

mezometru

ureterul

colul uterin

vaginul

UTERUL ȘI ANEXELE

VEDERE POSTERIOARĂ



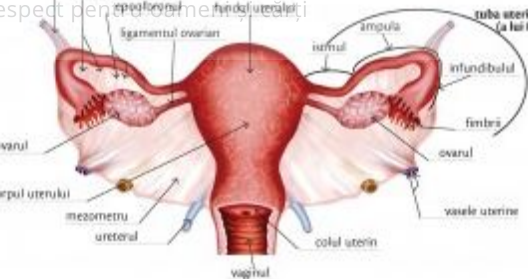

SECȚIUNE FRONTALĂ

tuba uterină
(a lui Fallopius)

ampula

infundibulul

Embriu

al ovarului

fundul uterului

ostiul uterin

partea uterină

istmul

ligamentul ovarian

mezometru

folliculul

corpus luteum

corpus albicans

corpul uterului

ostiul intern

endometru

miometru

vasele uterine

canalul cervical

colul uterin

ostiul extern

vaginul



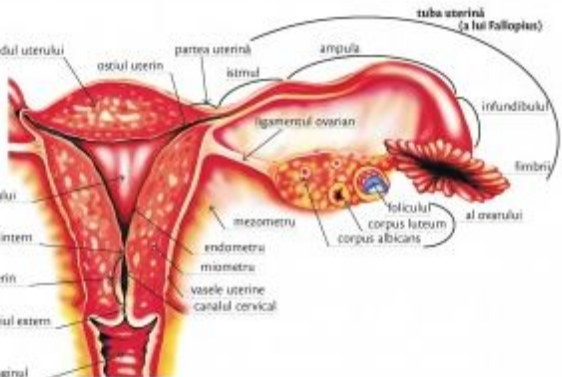

MEMBRUL SUPERIOR

VEDERE ANTERIOARĂ

VEDERE POSTERIOARĂ



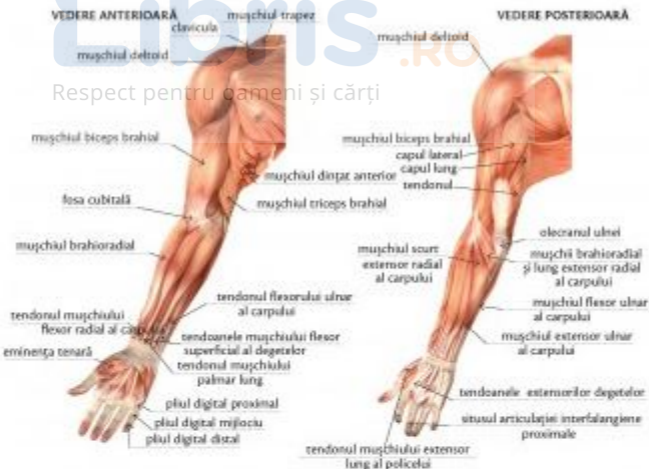

HUMERUS ȘI SCAPULA

